

Jaká je vaše diagnóza?

V každém čísle vám budeme přinášet rubriku Jaká je vaše diagnóza?, ve které bychom chtěli upozorňovat na velmi důležitou součást správné diagnostiky – umění pozorovat. V této rubrice budou dominovat obrázky, které doprovodí krátký text s otázkou.

Správnou odpověď se dozvíte vždy v následujícím čísle. První luštitel, který nám do vydání dalšího čísla zašle správnou odpověď, obdrží knihu z vydavatelství Grada dle vlastního výběru do hodnoty 500 Kč.

Potěší nás, když do této rubriky přispějete svou zajímavou obrazovou kazuistikou i vy.

Otázka: Padesátiletá žena byla léčena 10 dnů pro infekci horních cest dýchacích amoxicilinem. Tři dny po ukončení léčby se objevila vodnatá stolice, křeče v břiše a zvýšená teplota. Obrázek ukazuje endoskopický nález v rektosigmoidálním spojení. Jaká je vaše diagnóza?

autor kvízu
MUDr. Martin Bortlík

Odpovědi zasílejte na adresu
redakce časopisu Endoskopie, SOLEN, s. r. o.,
Lazecká 51, 779 Olomouc,
e-mail: strouhalova@solen.cz



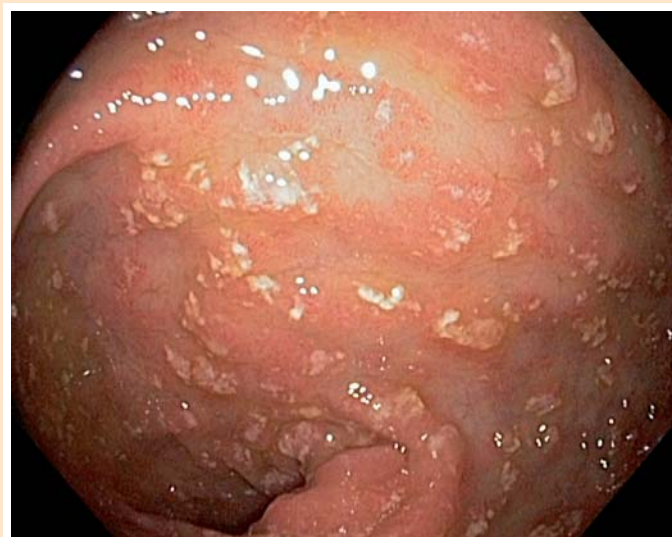

Správná odpověď z minulého kvízu z čísla 3 a 4 / 2010:

Imprese (otisk) síťky po operaci tříselné kýly v anamnéze.

Řešitel kvízu z čísla 3 a 4 / 2010:

MUDr. Jiří Šatník
Chirurgické oddělení Nemocnice Hranice a. s.

Výherci gratulujeme a přejeme příjemné čtení s knihami z vydavatelství Grada!