

Jaká je vaše diagnóza?

V každém čísle vám budeme přinášet rubriku Jaká je vaše diagnóza?, ve které bychom chtěli upozorňovat na velmi důležitou součást správné diagnostiky – umění pozorovat. V této rubrice budou dominovat obrázky, které doprovodí krátký text s otázkou.

Správnou odpověď se dozvíte vždy v následujícím čísle. První luštitel, který nám do vydání dalšího čísla zašle správnou odpověď, obdrží knihu z vydavatelství Grada dle vlastního výběru do hodnoty 500 Kč.

Potěší nás, když do této rubriky přispějete svou zajímavou obrazovou kazuistikou i vy.

Otázka: 63letá pacientka podstoupila ve 42 letech pro své onemocnění kolektomii. Při endoskopických vyšetřeních horní části trávicí trubice opakovaně zjišťujeme tento nález. Jaká je základní diagnóza nemocné a jaký je pravděpodobný histologický původ zobrazených změn v žaludku?

autor kvízu
MUDr. Martin Bortlík

Odpovědi zasílejte na adresu redakce časopisu Endoskopie,
SOLEN, s. r. o., Lazecká 51, 779 Olomouc,
e-mail: strouhalova@solen.cz



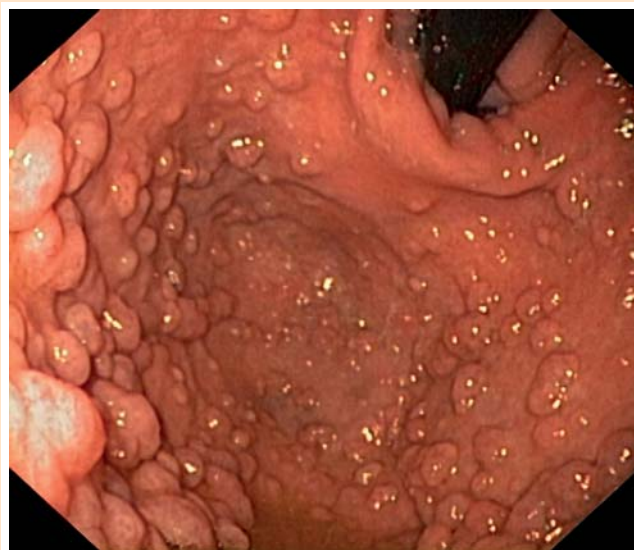

Správná odpověď z minulého kvízu z čísla 4 / 2009:

Pacient byl v minulosti operován pro nádor střední části jícnu. Byla provedena resekce větší části jícnu s jeho náhradou tubulizovaným kožním lalokem. Endoskopický obraz odpovídá pohledu na odlučující se hmoty epidermis se zbytky ochlupení. V oblasti anastomózy je patrný steh a možné ústí drobné píštěle. Z důvodu zajištění enterální výživy byla zavedena tenká enterální sonda.

Řešitel kvízu z čísla 4 / 2009:

MUDr. Martina Scheinostová
Dětská gastroenterologická poradna, Oblastní nemocnice Kladno, a. s.

Výherci gratulujeme a přejeme příjemné čtení s knihami z vydavatelství Grada!